

# سوال شماره ۱ :

بیمار خانم ۴۰ ساله با درد زانو از یک سال قبل. که ابتدا با تشخیص احتمالی نقرس تحت درمان با کلشی سین قرار گرفته است. در حال حاضر با تشدید درد مراجعه کرده است.



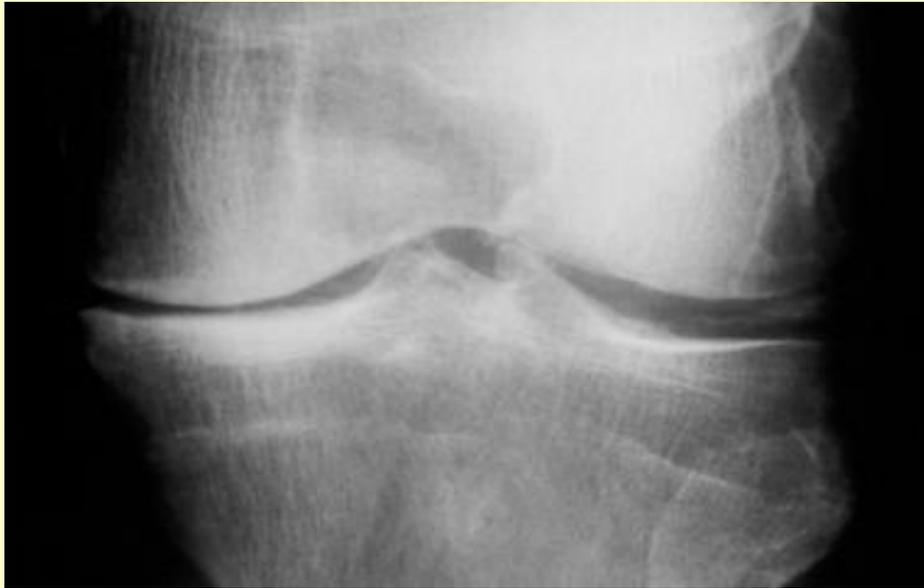

- الف - در عکس بیمار چه می بینید ؟
- ب - تشخیص چیست ؟
- ج - بیماریهای متابولیک همراه را نام ببرید .
- د - درمان را ذکر کنید ؟

# پاسخ سوال شماره ۱ :

- الف - یک خط در فاصله مفصلی دیده می شود که کندروکلسینوز است. رسوب کلسیم پیروفسفات یا کندروکلسینوز در غضروف مینیسکی مفصل می باشد.
- ب - تشخیص نقرس کاذب یا بیماری رسوب کلسیم پیروفسفات (CCPD) است. (Pseudogout)
- ج - بیماریهای متابولیک همراه با CCPD:
  - هیپرپاراتیروئیدیسم، هموکروماتوزیس ، هیپوفسفاتازی ، هیپومنیزیومی و احتمالا میگزدم .
- د - حملات حاد درمان نشده ممکن است از چند روز تا یک ماه به طول انجامد.
- درمان با اسپیراسیون مفصل و NSAIDها یا تزریق گلوکوکورتیکوئید داخل مفصلی ممکن است منجر به بازگشت به وضعیت قبلی شود.
- در بیماران با حملات راجعه ، درمان پروفیلاکتیک روزانه با دوزهای کم کلشی سین موثر است
- حملات شدید پلی ارتیکولار معمولا نیازمند دوره های کوتاه درمان با گلوکوکورتیکوئید یا انتاگونیستهای IL-1B، اناکینرا است.
- تجویز NSAIDها ، هیدروکسی کلروکین یا حتی متوتروکسات ممکن است در کنترل سینوویت پایدار کمک کننده باشد.
- بیماران با ارتروپاتی تخریبی پیشرونده مفاصل بزرگ ممکن است نیازمند تعویض مفصل باشند