

سوال شماره ۱ :

طراح: آقای دکتر فرخ نیا

خانمی ۴۰ ساله با شرح حال تورم و قرمزی انگشت از ۱۰ روز قبل مراجعه می کند. در شرح حال بیمار خانه دار است و مسافرت به بندرعباس و شنا در استخر داشته است و حدود ۱۰ روز قبل از بروز ضایعه کله پاچه پاک کرده است. با توجه به ضایعه ای که در عکس مشاهده می کنید:



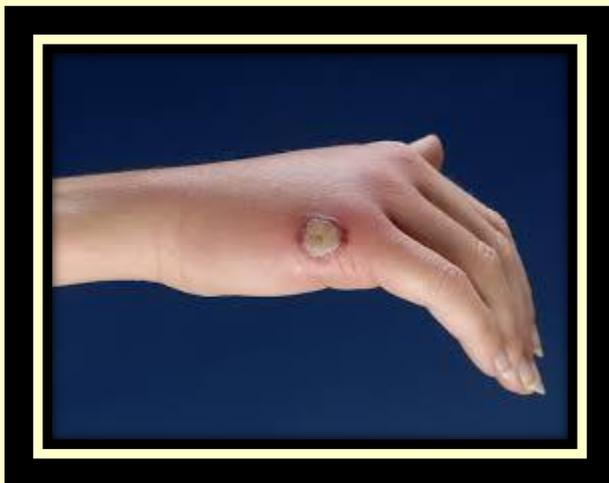

الف- تشخیص خود را بنویسید؟

ب- درمان لازم چیست؟

پاسخ سوال شماره ۱:

الف- با توجه به شرح حال گفته شده و نوع ضایعه تشخیص محتمل **orf** می باشد.

عامل **orf** ویروسی از جنس **parapouvirus** از خانواده **peuvirus** است. به طور اولیه سبب عفونت بز و گوسفندان می شود و باعث ایجاد ضایعات تاولی در دهان این احشام می شود و به هنگام تماس مستقیم دست می تواند به انسان منتقل شود.

ب- درمان اختصاصی ندارد و درمان های حمایتی مثل پانسمان مرطوب، آنتی سپتیک های موضعی و بی حرکتی انگشت کلفی است. معمولاً طی ۴ هفته خود به خود بهبود می یابد.