

## سوال شماره ۲:

طراح: آقای دکتر فرخ نیا - متخصص عفونی

آقای ۲۰ ساله اهل چابهار با تب و لرز از ۱۰ روز قبل مراجعه کرده است. در بررسی به عمل آمده :

RR=20      PR=100      T=39      Cr=1      BUN=40      PLT=51000      WRC=6000

Rp=100/60      Bill T=2 / Bill Di=0.5      ALT=90      AST=110      ESR=20

لام خون محیطی را مشاهده می کنید.



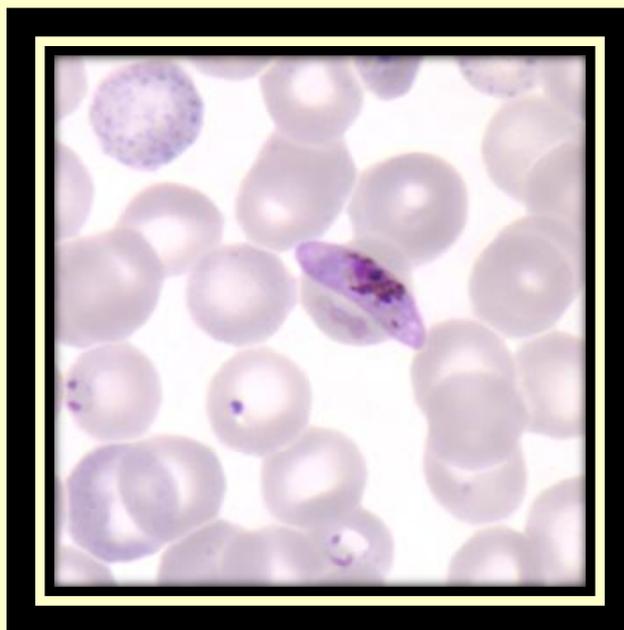

الف- تشخیص چیست؟

ب- درمان مناسب چیست؟

## پاسخ سوال شماره ۲:

پاسخ قسمت الف- مالاریای فارسیپاروم - با توجه به گامت موزی شکل و رینگ های چند کروماتینی تشخیص مالاریای فارسیپاروم است.

پاسخ قسمت ب- در مالاریای فارسیپاروم بدون عارضه خط اول درمان ترکیبات آرتیسونیت + فانسیدار است و به منظور پاکسازی بیمار جهت جلوگیری از آلودگی پشه های منطقه ، پریماکین هم باید داده شود.