

سوال شماره ۶

طراح: آقای دکتر بوریازاده

پسر دو ساله ای را به دلیل ضایعاتی که در شکل زیر می بینید پیش شما می آورند. این ضایعات از دوروز قبل به صورت پاپول های قرمز رنگ شروع شده اند.



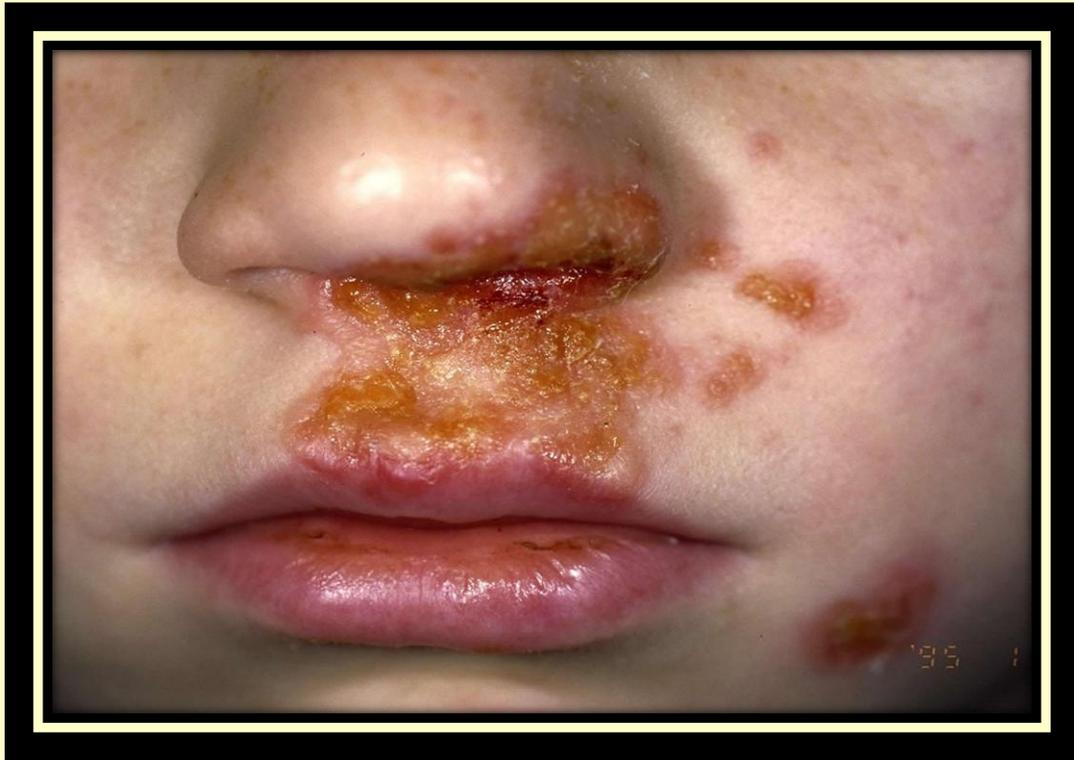

سوال الف: تشخیص شما چیست؟

سوال ب: علت میکروبی حالت فوق چیست؟

سوال ج: داروهای مناسب جهت درمان را نام ببرید. (دو مورد)

پاسخ سوال شماره ۶

الف: زرد زخم

ب: استرپتوکوکوس پیوژنس

ج: مویروسین موضعی - کلوگزاسیلین