

سوال شماره ۷:

طراح: آقای دکتر بوریازاده - متخصص عفونی

عکس زیر مربوط به آقای بیست و دو ساله ای است که به دلیل قرمزی، تورم و درد ساق پا از روز قبل به شما مراجعه کرده است.



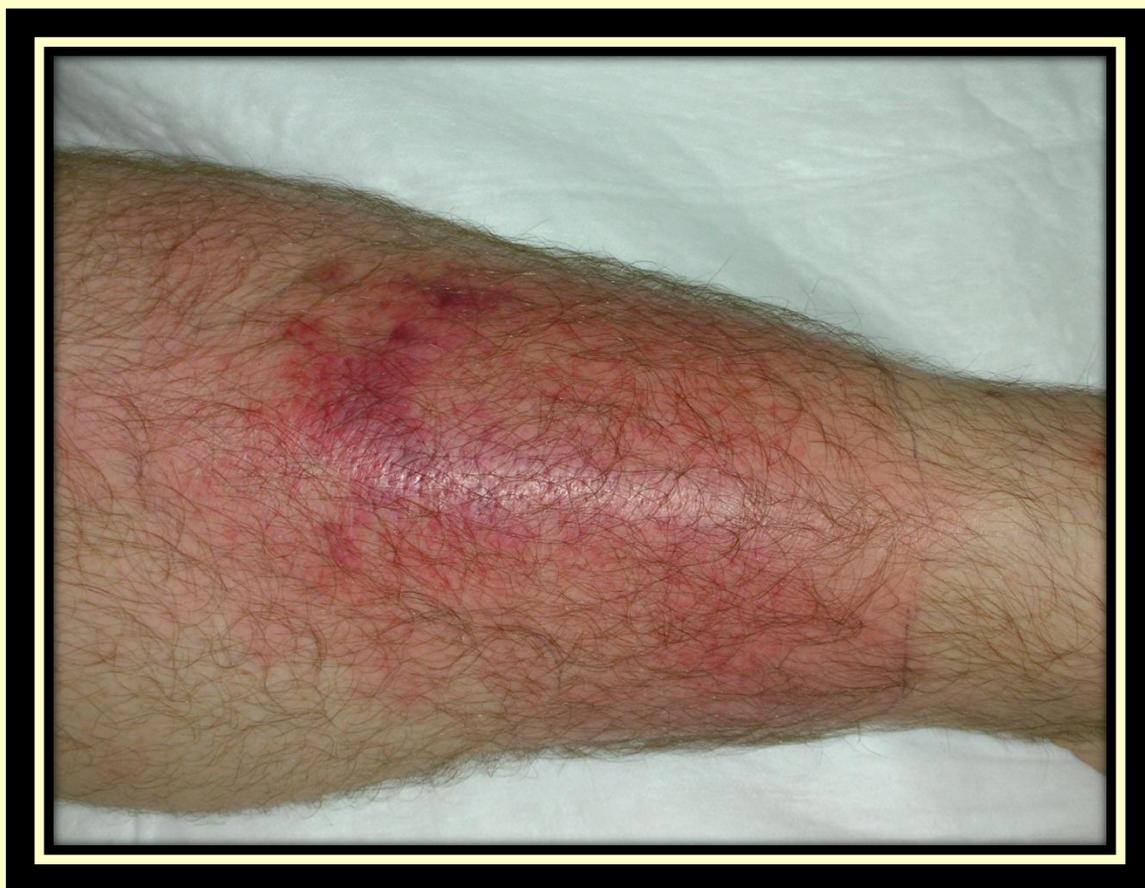

سوال الف : تشخیص شما چیست؟

سوال ب : شایعترین علل میکروبی این حالت را نام ببرید.(دو مورد)

سوال ج : جهت درمان دو دارو را نام ببرید.

پاسخ سوال شماره ۷ :

الف: سلولیت

ب: استافیلوکوکوس آرئوس - استرپتوکوکوس پیوژنس

ج: کلوگزامپلین - سفالکسین