

سوال شماره ۹

برای بیمار با فشار خون بالا و کانسر تیروئید و یافته های زیر در معاینه، چه تشخیصی بیشتر مطرح می شود؟



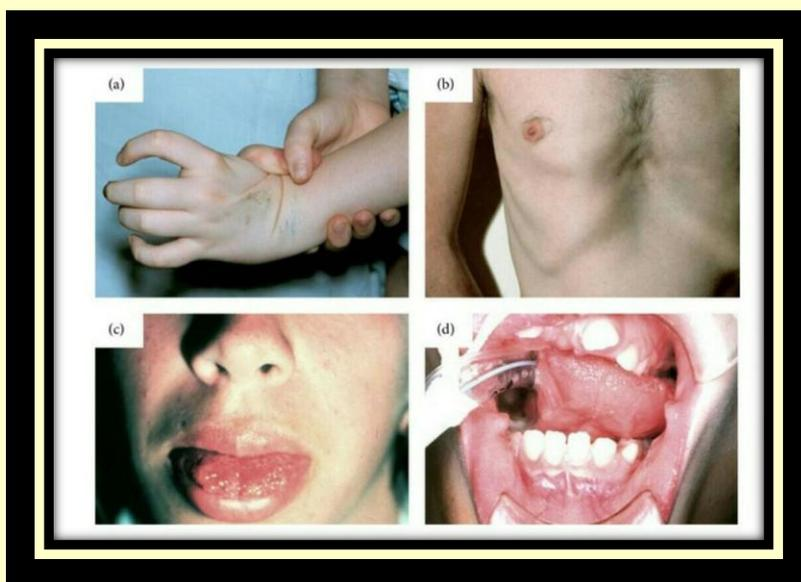

پاسخ سوال شماره ۹

با توجه به

a- هایپیر اکستنشن مچ دست و لاکسیتی مفاصل متاکارپوفالانژیال

b- پکتوس اکسکاوواتوم

c- نورومای مخاطی متعدد

d- اختلالات دندانی

بیمار سندروم مارفان دارد. و همراهی سندرم مارفان در بیمار مبتلا به فشار خون بالا در زمینه pheochromocytoma و کانسر تیروئید به دلیل MTC سندرم MEN2a مطرح می باشد.

Clinical Features of MEN2B syndrome. Note (a) the laxity in the first metacarpal joint with complete hyperextension causing no pain; (b) typical chest deformity with pectus excavatum; (c) mucosal neuroma in the anterior tongue; (d) abnormal dentition (Reprinted with permission from [52], Copyright Springer Verlag). MEN2B = Multiple endocrine neoplasia type 2b.

