زمان سوال (ثانیه): ←	اعصاب	
<p>بیماری ۶۲ ساله با سابقه پرفشاری خون از چند ماه قبل دچار اختلال حافظه پیشرونده شده است. با توجه به MRI</p> <p>محتمل ترین تشخیص کدام یک از موارد زیر می باشد؟</p> 		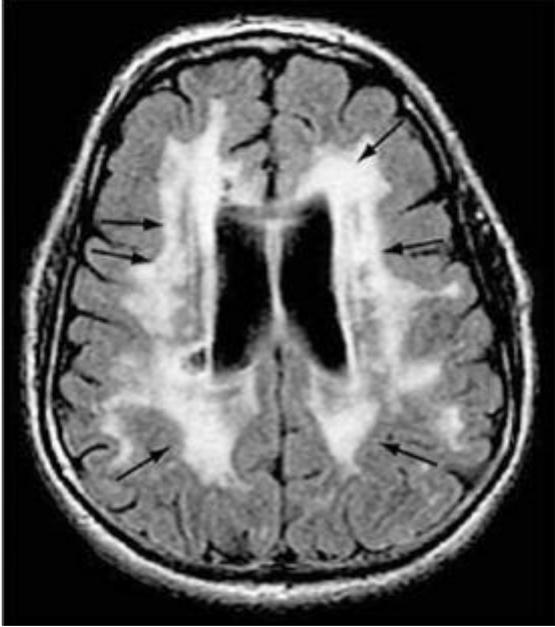 ۱
	۱ آلزایمر	
	۲ دمانس عروقی	*
	۳ هیدروسفالی	
	۴ هماتوم سابدرال	
	منبع: هاریسون ۲۰۲۲ - ص ۱۹۳ - تصویر ۲-۲۹	
	توضیح:	

اعصاب	زمان سوال (ثانیه): ←	
		۲
خانمی ۶۰ساله با شکایت ضعف اندام های سمت راست و اختلال تکلم که از نیم ساعت قبل شروع شده در اورژانس بستری می گردد؟ بررسی های آزمایشگاهی و عکس برداری نرمال است؟ کدام اقدام را انجام می دهید؟		
۱	شروع آسپرین	
۲	تزریق هپارین	
۳	ترومبولیز	*
۴	مشاوره سایکولوژی	
منبع:		هاریسون ۲۰۲۲- ص ۳۳۳۷
توضیح:		

اعصاب		زمان سوال (ثانیه): ←
بیماری با ضعف منتشر مورد بررسی قرار می گیرد. با توجه به گرافی محتمل ترین محل ضایعه کجاست؟		
		
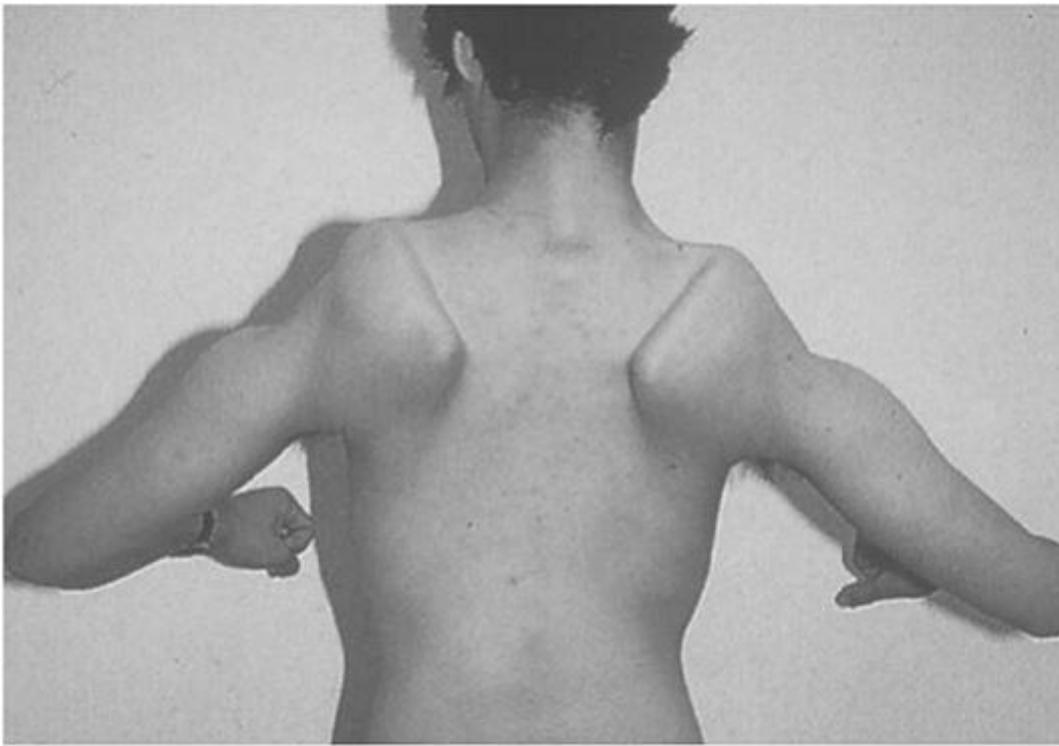

۱	نخاع	
۲	ساقه مغز	
۳	عصب	
۴	عضله	*
منبع:		هاریسون ۲۰۲۲- ص ۳۵۱۹
توضیح:		

۳