اعصاب	زمان سوال (ثانیه): ←
۹۲	خانمی ۳۳ ساله با سابقه میگرن از دو هفته قبل دچار سردرد مداوم و از چند روز قبل دچار تاری دید دو طرفه شده است. با توجه به فوندوسکوپي کدام جمله صحیح می باشد؟
	
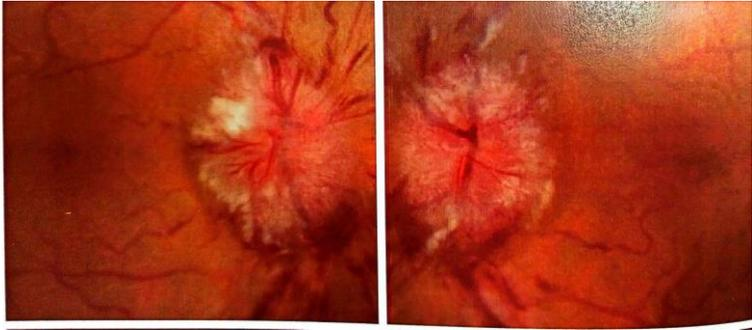

*	۱ افزایش فشار داخل مغزی مطرح می باشد.
	۲ بیمار دچار استاتوس میگرن شده است.
	۳ دچار حمله حاد گلوکوم می باشد.
	۴ ارجاع به روان پزشک گردد.
منبع:	هاریسون ۲۰۲۵- شکل صفحه ۲۲۸
توضیح:	

اعصاب	زمان سوال (ثانیه): ←
۹۳	در معاینه بیماری متوجه می شویم که وی دارای علامت بابنسکی می باشد. محل ضایعه از کدام یک از موارد زیر بالاتر می باشد؟
*	۱ سطح S1
	۲ سطح C7
	۳ ساقه مغز
	۴ منچه
منبع:	هاریسون ۲۰۲۵- ص ۳۳۸۱-ستون دوم-پاراگراف ۲
توضیح:	

زمان سوال (ثانیه): ←	اعصاب	
<p>بیماری با سردرد در اورژانس بستری می گردد . با توجه به سی تی اسکن محتمل ترین تشخیص کدام مورد می باشد ؟</p>		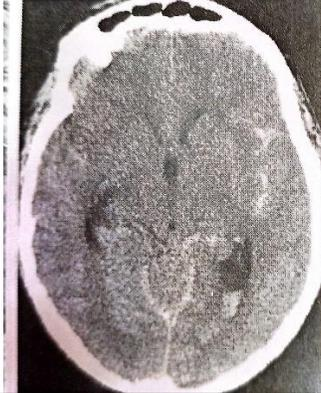 ۹۴
	۱ ایسکمی مغزی	
	۲ خونریزی داخل پارانشیم	
	۳ خونریزی ساب ارنوئید	*
	۴ هیدروسفالی	
منبع: هاریسون ۲۰۲۵- شکل ۳۴۶۰ شکل B		
توضیح:		