اعصاب	زمان سوال (ثانیه): ←	
۹۱	خانمی ۶۰ ساله با درد گردن مراجعه می نماید. با توجه به ام آر آی کدام مورد محتمل تر است ؟	
		
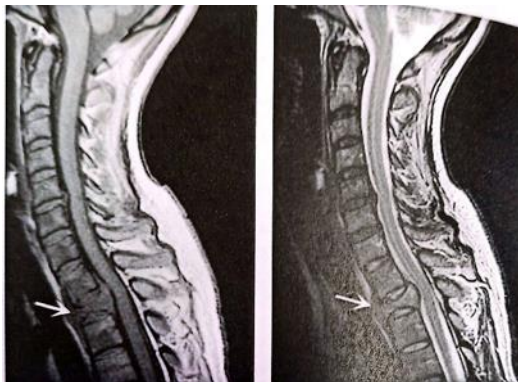

۱	دیسکوپاتی	
۲	ضایعه استخوانی	*
۳	خونریزی	
۴	تنگی کانال	
منبع:	شکل ص ۳۵۶۲ تصویر A و B	
توضیح:		

	اعصاب	زمان سوال (ثانیه): ←	
۹۲	پوزیشن کودکی که با اختلال راه رفتن مراجعه کرده در تصویر نمایش داده شده است . محتمل ترین محل پاتولوژی کدام مورد می باشد ؟ 		
	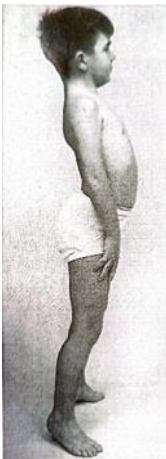 ۱	عصب	
*	۲	عضله	
	۳	نخاع	
	۴	کورتکس	
منبع:	شکل ص ۳۶۳۸		
توضیح:			