اعصاب	
۱	بیماری ۶۰ ساله با سابقه ایسکمی قلبی تحت درمان از چند ماه قبل دچار اختلال حافظه پیش رونده شده است. با توجه به گرافی انجام شده محتمل ترین نوع دمانس کدام مورد زیر می باشد؟
	
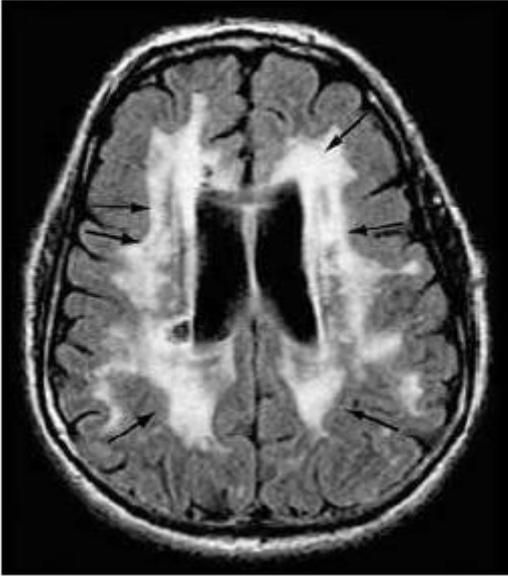

الف	واسکولار
ب	ساب دورال همتوما
ج	تومورال
د	آلزایمر
منبع:	

اعصاب	
۲	تصاویر زیر مربوط به معاینه پاسخ به نور یک بیمار می باشد. تصویر <b>A</b> بدون محرک نوری و تصویر <b>B</b> و <b>C</b> به ترتیب با تحریک نوری به چشم راست و چپ می باشند. اختلال در کدام مورد زیر می باشد؟
	
	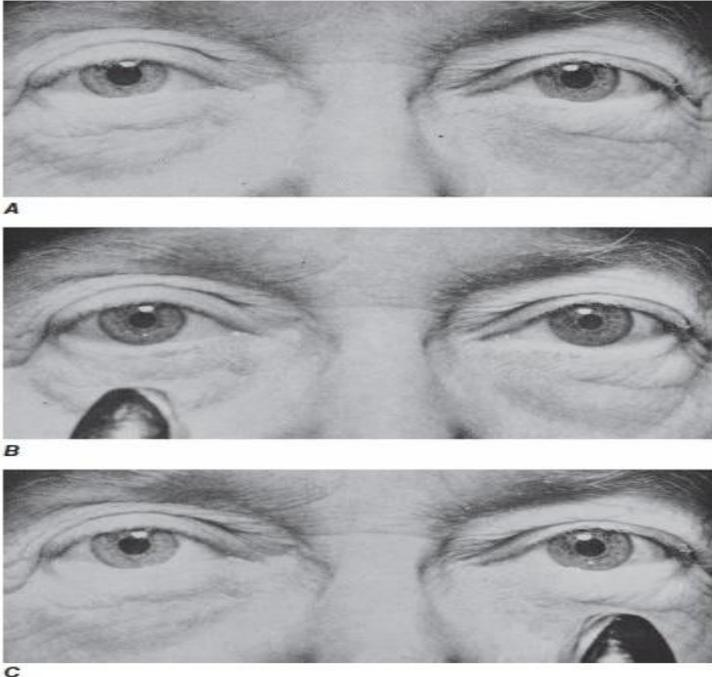 الف زوج دو راست
	ب زوج دو چپ
	ج زوج سه راست
	د زوج سه چپ
	منبع:

اعصاب	
۳	خانمی ۶۵ ساله اخیرا به طور غیرارادی دچار افزایش پلک زدن و بسته نشدن چشم ها می گردد ، بطوریکه فعالیت های روزانه وی را مختل نموده است . بررسی های سیستمیک و نورولوژیک نرمال است . کدام اقدام برای وی ارجح است ؟
	الف شروع تری هگزفندیل
	ب شروع بکلوفن
	ج تزریق بوتاکس
	د سایکوتراپی
	منبع: