سوال شماره ۱۱:

طراح: خانم دکتر سلاجقه

در آقای ۶۲ ساله دیابتی و ESRD ، کست زیر در ادرار دیده شده است.



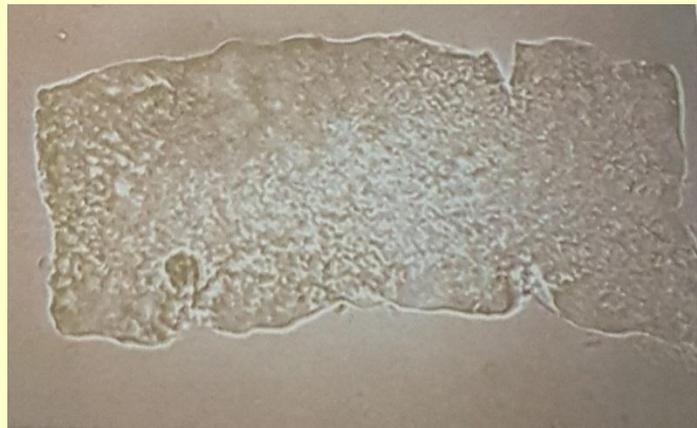

الف (کست چه نام دارد؟

ب) در چه بیماریهایی دیده می شود؟

ج) چه مشخصه ای دارد؟

پاسخ سوال شماره ۱۱:

الف - Waxy Cast

ب - در نارسایی مزمن و پیشرفته کلیوی دیده می شود که کستهای سلولی دژنره (Waxy) در ادرار مشاهده می شوند

ج) مشخصه این نوع کست پهن بودن آنها و وجود **فیشر** در آنهاست.