سوال شماره ۱۳:

طراح: خانم دکتر سلاجقه

بیمار خانم ۳۴ ساله با سابقه آرتریت و آرترالژی در مفاصل دست ها ، آفت دهانی و سابقه دو نوبت سقط جهت بررسی های لازم برای حاملگی بعدی مراجعه کرده است. در آزمایشات در U/A، نمای زیر رؤیت شده است.



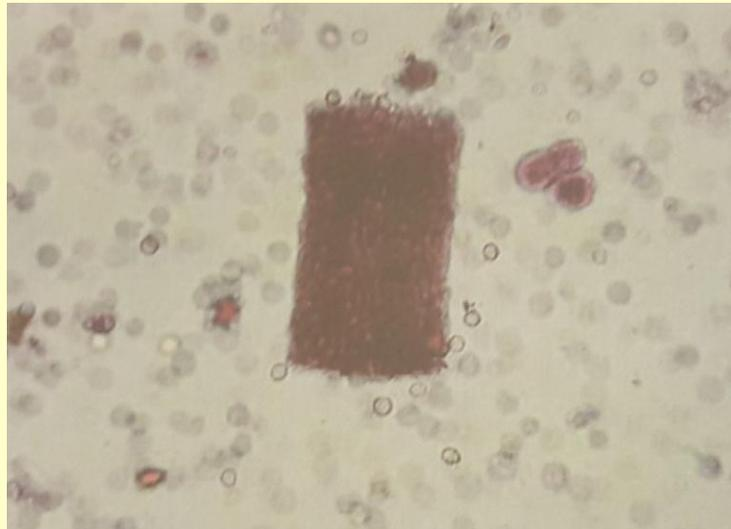

الف (در عکس U/A چه می بینید؟

ب) نشاندهنده چیست ؟

ج) سایر تشخیص افتراقی ها را نام ببرید؟

پاسخ سوال شماره ۱۳:

الف - کست RBC می بینیم .

ب - نشاندهنده درگیری گلومرولی و گلومرونفریت در این بیمار می باشد که احتمال بیماری کلاژن واسکولار خصوصاً لوپوس و نفریت لوپوسی در این بیمار مطرح می باشد.

ج - واسکولیت ها - هیپرتنشن بدخیم - میکروآنژیوپاتی های ترومبوتیک (هر عاملی که باعث التهاب و خونریزی در پارانشیم کلیه و گلومرولها شود).