

سوال شماره ۴:

طراح: دکتر نفیسه پیشگویی

بیمار آقای ۵۰ ساله با سابقه فیبریلاسیون دهلیزی که تحت درمان با وارفارین بوده و سابقه CKD که تحت دیالیز پریتونئال می باشد. بیمار از دو هفته قبل دچار ندول کوچک و دردناک در شکم شده که بتدریج به سمت نکروز پوستی و زخم دیواره قدامی شکم مطابق با شکل زیر پیش رفته است.

الف) تشخیص چیست؟

ب) سه اقدام مؤثر در بهبود زخم را ذکر نمایید.



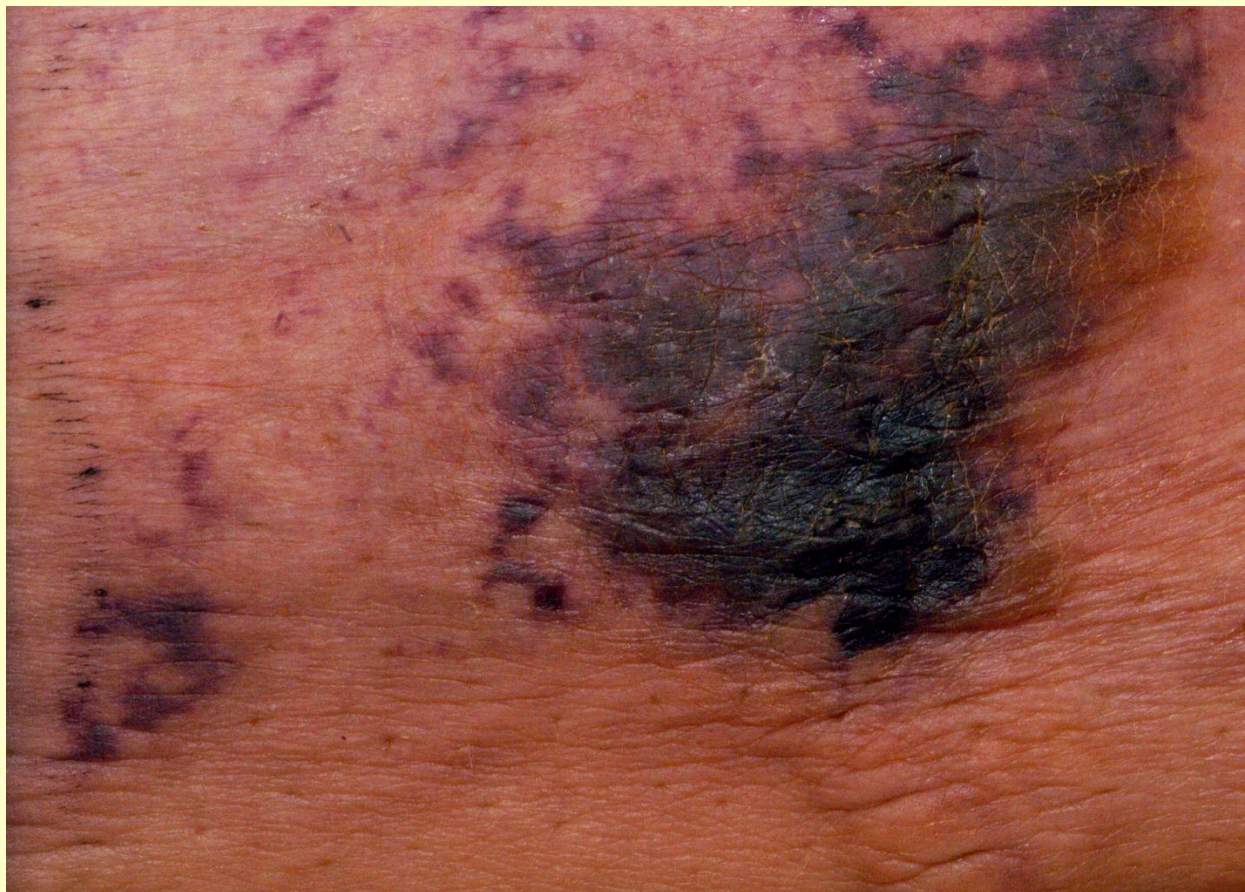

پاسخ سوال شماره ۴:

الف) کلسیفیلاکسی

ب) ۱: اکسیژن هایپرباریک، ۲: قطع مصرف وارفارین، ۳: تجویز تیوسولفات
وریدی