

سوال شماره ۵:

طراح: دکتر نفیسه پیشگوی

بیمار خانم ۴۵ ساله که تحت همودیالیز طولانی مدت بوده و محدودیت فسفات رژیم غذایی یا مصرف شلاتور فسفات نداشته است از یک ماه قبل دچار توده بزرگ و دردناک در ناحیه بازو شده است.



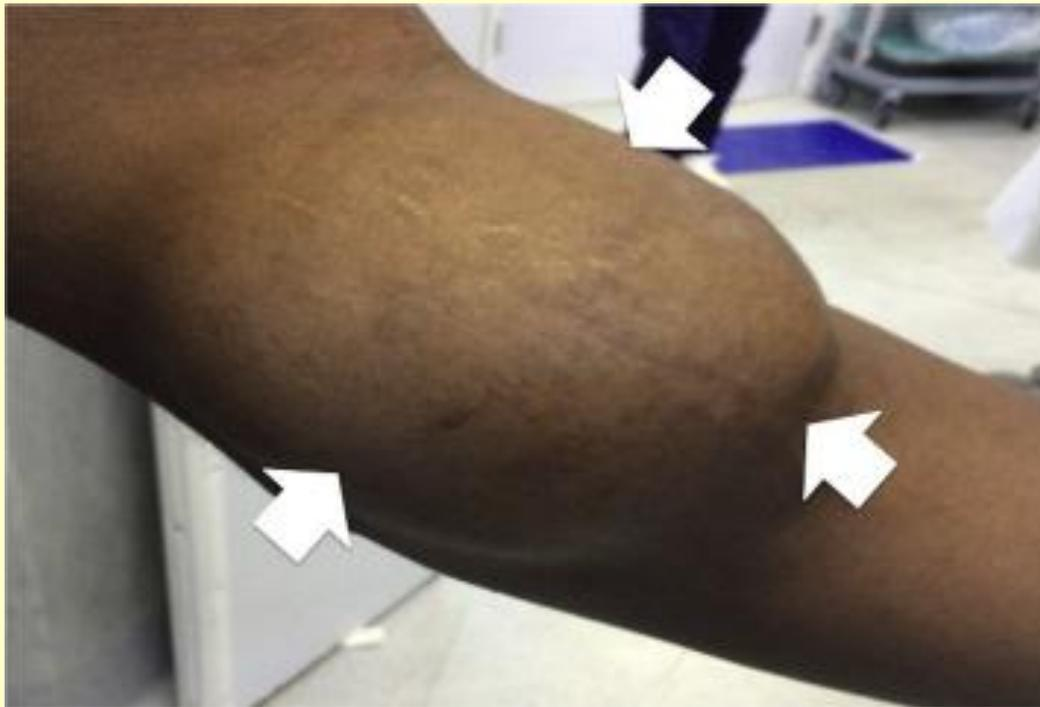

الف) محتمل ترین تشخیص چیست؟

ب) علت آن چیست؟

پاسخ سوال شماره ۵:

الف) Tumoral Calcinosis

ب) رسوب کلسیم در بافت نرم