سوال شماره ۶:

طراح: دکتر نفیسه پیشگوی

بیمار آقای ۴۸ ساله به سابقه CKD و تحت درمان با همودیالیز که به دلیل دیسکوپاتی تحت MRI قرار گرفته است با شکایت از سفتی زیر جلدی پیش رونده بخصوص در دستها و پاها مراجعه کرده است.



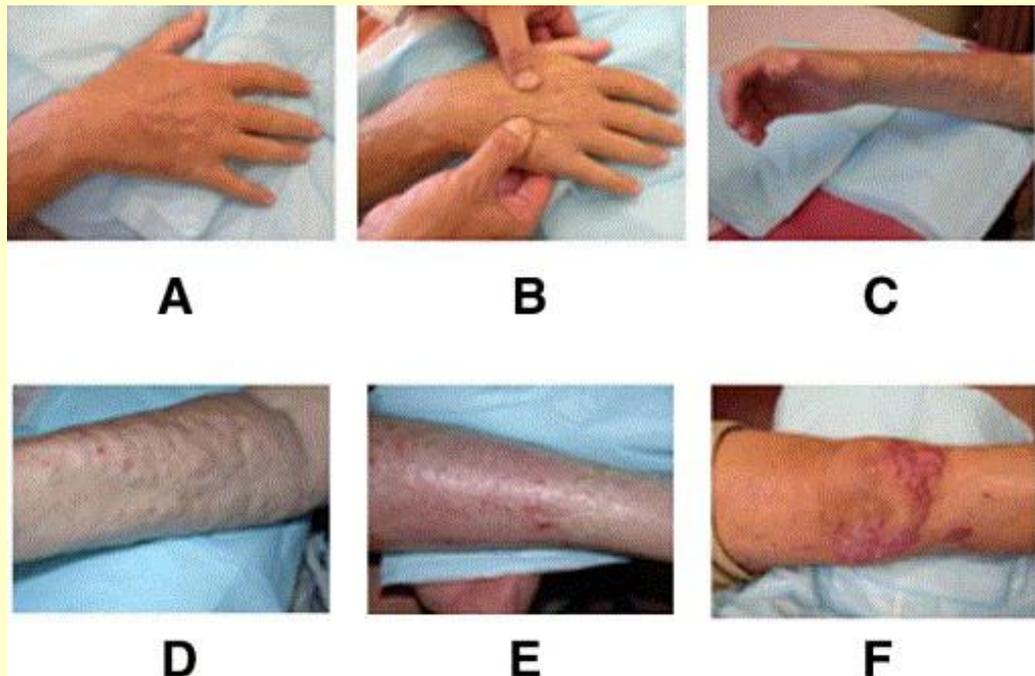

الف) محتمل ترین تشخیص چیست؟

ب) مهمترین علت و ریسک فاکتور احتمالی آن چیست؟

ج) برای کاهش بروز این عارضه توصیه شما چیست؟

پاسخ سوال شماره ۶:

الف) درموپاتی نفروژنیک فیبروزان

ب) علت آن تماس با گادولینیوم و بیماری کبدی همراه می تواند یک ریسک فاکتور باشد

ج) بیماران دچار مرحله III نارسایی مزمن کلیه بایستی مواجهه کمتری با گادولینیوم داشته باشند و بیماران دچار مرحله IV, V از مصرف گادولینیوم پرهیز کنند.