

سوال شماره ۸:

طراح: دکتر نفیسه پیشگویی

بیمار خانم میانسال با سابقه دیابت ملیتوس که با شکایت از تب بالا، تهوع و استفراغ همراه با درد فلانک دو طرف مراجعه کرده و در CT Scan انجام شده نمای زیر مشاهده می شود:



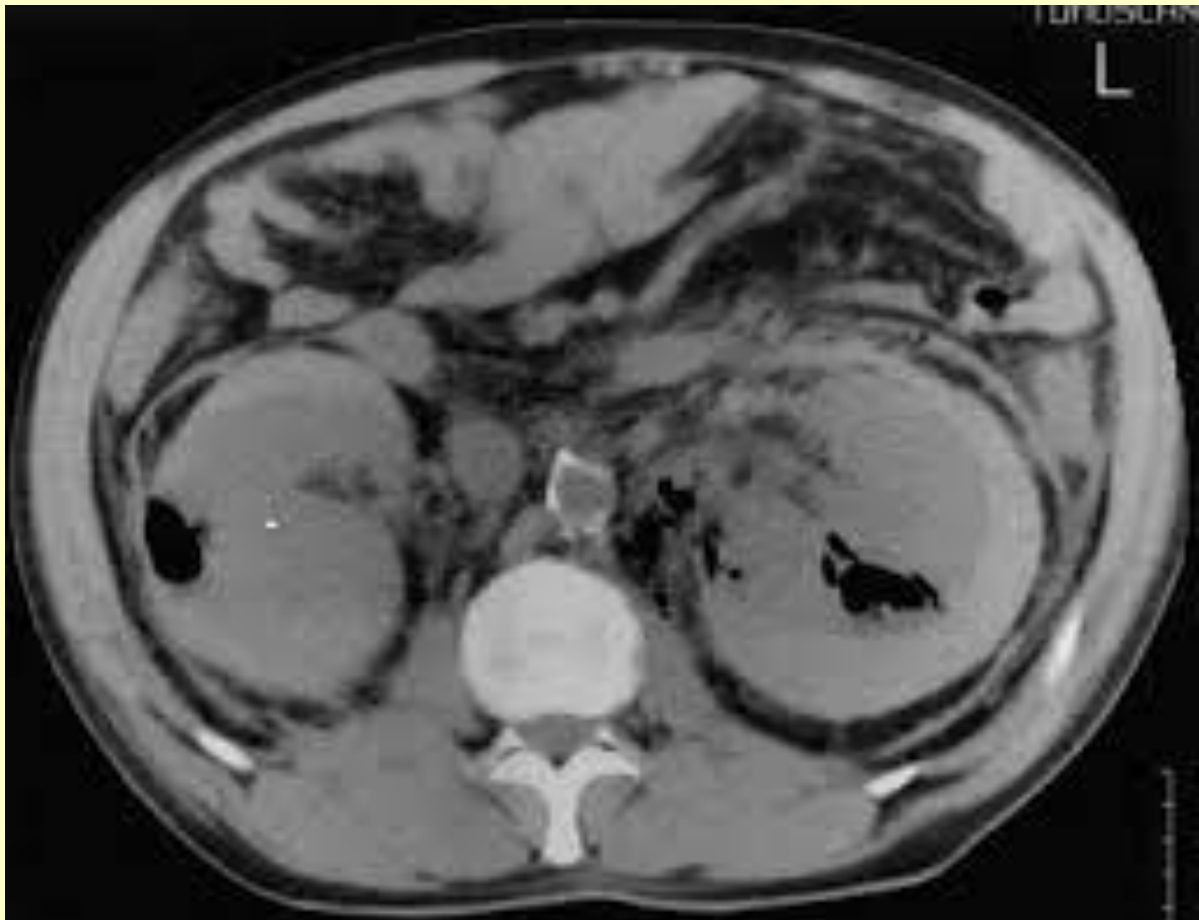

با توجه به تصویر نمای مشاهده شونده را توضیح داده و محتمل ترین تشخیص را ذکر نمایید.

پاسخ سوال شماره ۸:

وجود گاز در کلیه ها و بافت‌های اطراف کلیه ها (بدلیل تخریب پارانشیم کلیه و راه یافتن هوا به فضای خلف صفاق)

Emphysematous Pyelonephritis