سوال شماره ۱

طراح: آقای دکتر رستم یزدانی – فوق تخصص بیماریهای ریه

گرافی زیر مربوط به زنی ۶۰ ساله با سابقه تنگی نفس کوششی از یک سال قبل با سابقه چند ساله پر فشاری خون می باشد.



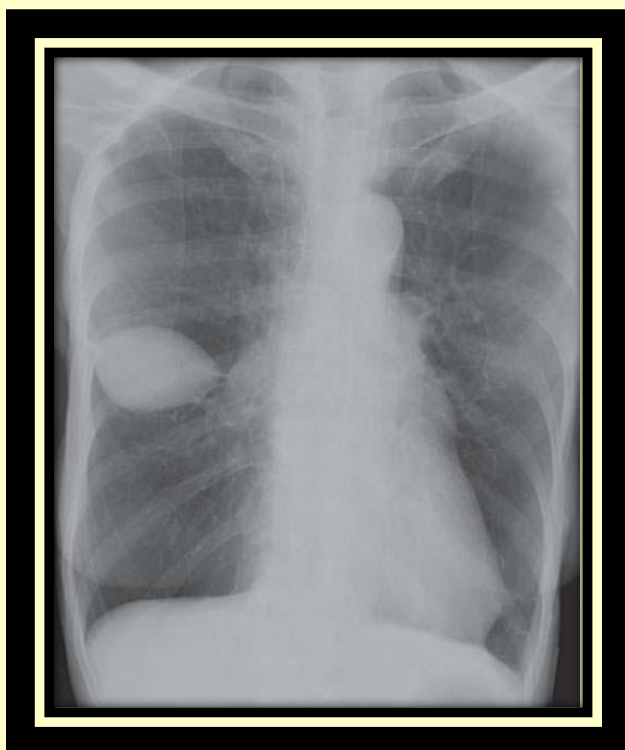

سوال الف: محل و ماهیت ضایعه ریوی در گرافی فوق چیست؟

سوال ب: نام ضایعه فوق چیست؟

سوال ج: شایعترین بیماری که این ضایعه را ایجاد میکند چیست؟

پاسخ سوال شماره ۱

پاسخ سوال الف: محل ضایعه در شیار عرضی (فیشر مینور) سمت راست و ماهیت ضایعه به صورت تجمع پلورال افیوژن در بین فیشر عرضی می باشد.

پاسخ سوال ب: به این نوع تجمع مایع پلور که مشخصه اصلی آن در رادیوگرافی PA مطابقت با محل فیشر عرضی و عدسی شکل و یا دوکی شکل بودن آن می باشد تومور کاذب psuedotumor و یا با توجه به بهبود سریع ضایعه با درمان و حتی گاهی با جابجا شدن بیمار و یا گرفتن گرافی در وضعیت لترال vanishing tumor میگویند.

پاسخ سوال ج: از علل شایع تومور های کاذب تجمع پلورال افیژن بدلیل نارسایی قلب CHF می باشد.