

## سوال شماره ۱۶:

طراح: خانم دکتر شمس پور؛ استادیار نفرولوژی

آقای ۴۰ ساله که سه روز پیش به علت گلو درد مصرف پنی سیلین داشته است به علت راش پوستی روی دست ها و پاها و ادم اندام مراجعه نموده است . در بررسی ها

- Cr=2 mg/dl
- U/A = Pro =2+  
WBC=18-20  
RBC=5-10

کست زیر در ادرار بیمار رویت شد .



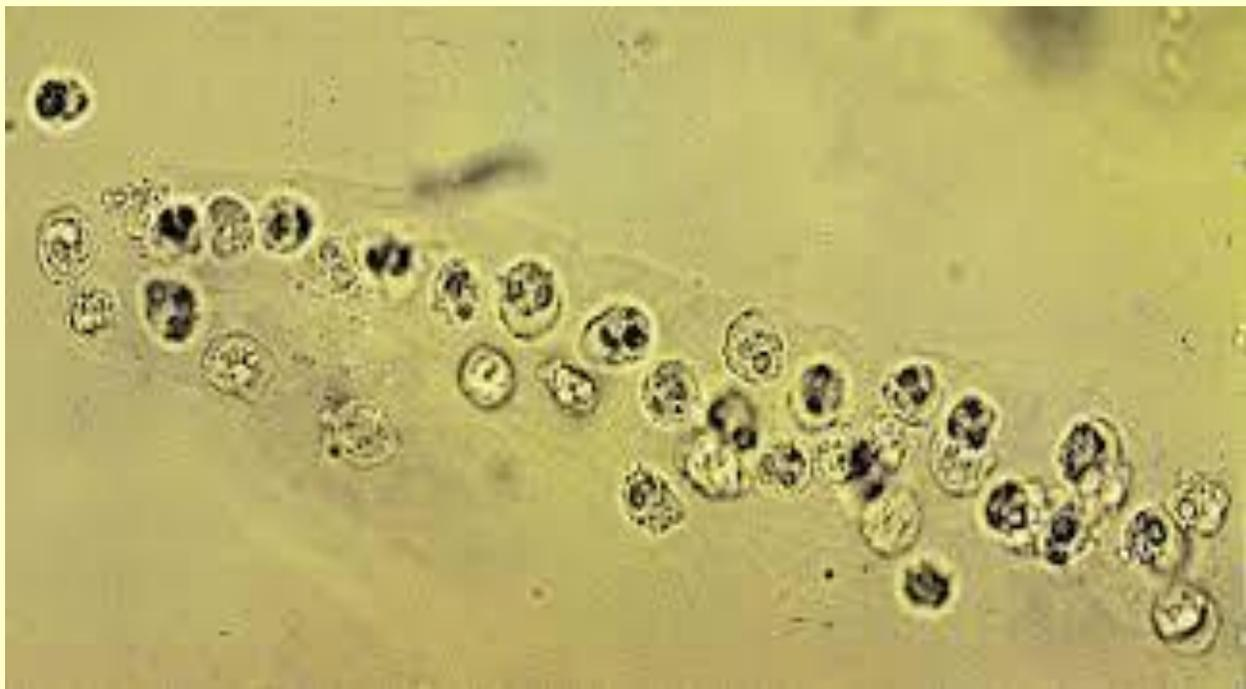

محتملترین علت نارسایی حاد کلیه بیمار کدام است ؟

## پاسخ سوال شماره ۱۶:

### (AIN) Acute Interstitial Nephritis

نفريت اينترسيشيال حاد كلاسيك سه الی پنج روز پس از مصرف دارو مقصر با تب و راش جلدی و ادم و افزایش کراتینین و ائوزینوفیلیا و ائوزینوفیلوری و کست WBC و هماچوری میکروسکوپی و پروتوئینوری ساب نفروتیک پرزنت میکند .