

## سوال شماره ۱۸:

طراح: خانم دکتر شمس پور؛ استادیار نفرولوژی

خانم ۵۶ ساله ای با قد ۱۶۷ سانتیمتر و وزن ۸۵ کیلو گرم با سابقه ۱۸ ساله دیابت و مصرف مسکن برای سردرد مقاوم به درمان به مدت طولانی با هماچوری ماکروسکوپی و رنال کولیک به کلینیک مراجعه کرده است بیمار از یکسال پیش دچار ناکچوری و پلی اوری است . در آزمایشات:

Cr:2.9      Hb:9.2

U/A: WBC=10-12      RBC=many

سی تی اسکن بیمار بصورت زیر است:



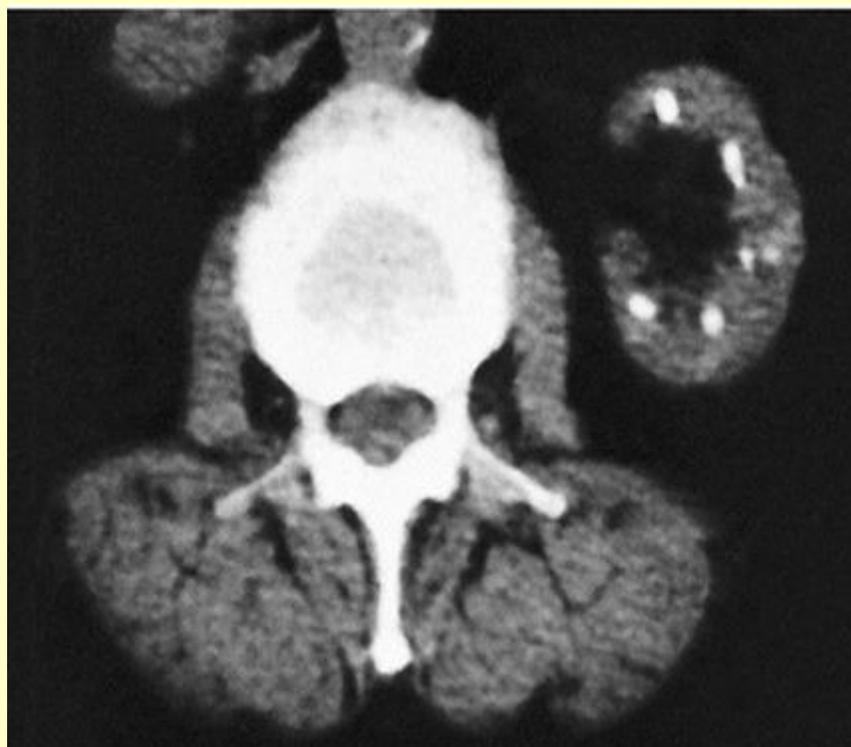

محتملترین تشخیص بیمار کدام است ؟

## پاسخ سوال شماره ۱۸:

### Analgesic Nephropathy

در ن فروپاتی ناشی از مصرف مسکن در سی تی اسکن بدون ماده حاجب کلسیفیکاسیون پاپیلاری با الگوی تاج گل دیده میشود .