

سوال شماره ۲۱:

طراح: خانم دکتر شمس پور؛ استادیار نفرولوژی

بیمار دختر ۱۶ ساله که جهت بررسی ضعف و بیحالی و درد در فلانک چپ گاهگاهی و سابقه ریکتز مراجعه نموده است در بررسی

BP: 115/75 mmHg, SCr: 0.9mg/dL K+: 2.8 meq/L, Cl: 115

Na:135 meq/L

pH: 7.2 HCO₃: 17 UpH: 6.7 URBC: 20-25/HPF UWBC: 15-20/HPF

در گرافی شکم یافته زیر دیده شد. تشخیص شما چیست؟



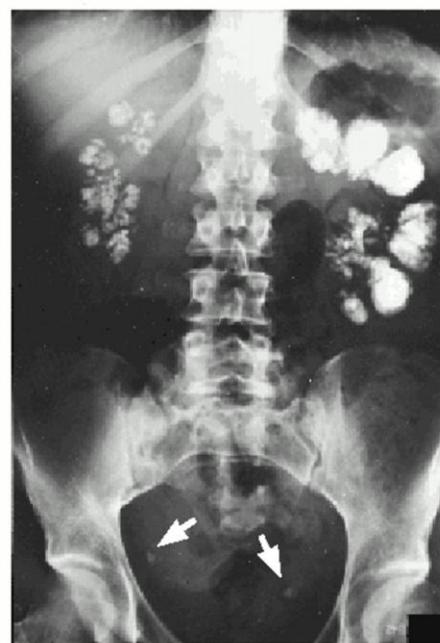

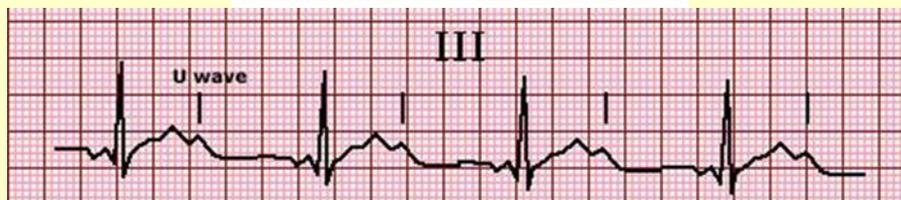

پاسخ سوال شماره ۲۱:

Type 1 (Distal) RTA

یافته های تیپیک در تیپ کلاسیک Type 1 (Distal) RTA عبارتند از هیپوکالمی اسیدوز متابولیک بدون شکاف انیونی و انیون گپ ادراری مثبت و PH ادراری بیش از ۵,۵ و نفرولیتیاژیس و نفرولیتیاژیس و بیماری استخوانی هم در ای اختلال دیده میشود.