## سوال شماره ۱۱:

طراح: خانم دکتر جمالیزاده

آقای ۳۰ ساله با شرح حال آفت مکرر دهانی با تظاهر زیر مراجعه کرده است



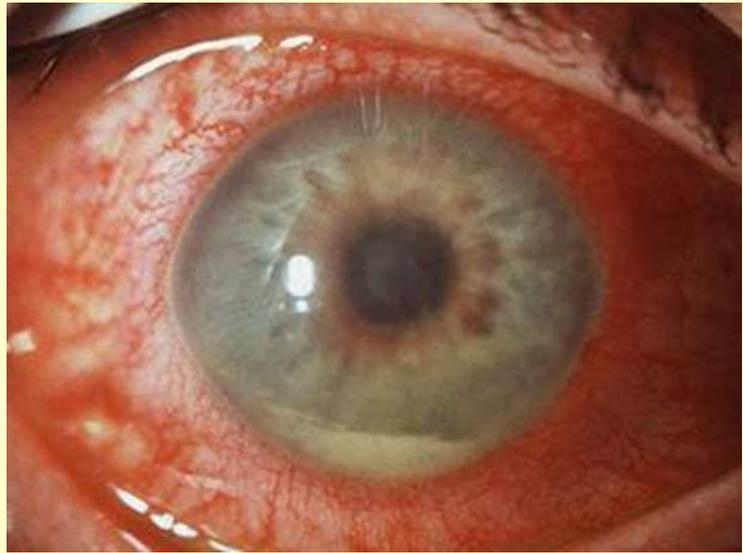

الف) این ضایعه چه نام دارد؟

ب) محتمل ترین تشخیص چه می باشد؟

ج) تظاهرات دیگر این بیماری چه می باشد

## پاسخ سوال شماره ۱۱:

الف) هیپوپيون: وجود آگزودا در اتاق قدامی چشم که معمولاً همراه با قرمزی ملتحمه می باشد. یک نشانه یوونتیت قدامی می باشد. که در منطقه وابسته به گراویته تجمع می یابد.

ب) محتمل ترین تشخیص با توجه به این ضایعه و شرح حال آفت دهانی مکرر، بهجت می باشد. ولی این ضایعه به تنهایی در اندوفتالمیت، زخم قرنیه و واکنش شدید به بعضی داروها مانند ریفاپوتین نیز می باشد.

ج) تشخیص بهجت با وجود آفت دهانی مکرر و ۲ نشانه از ۴ نشانه زیر داده می شود: آفت تناسلی مکرر، ضایعه پوستی (از آکنه تا پیودرما گانگرنوزوم)، تست پاترزی مثبت، ضایعه چشمی



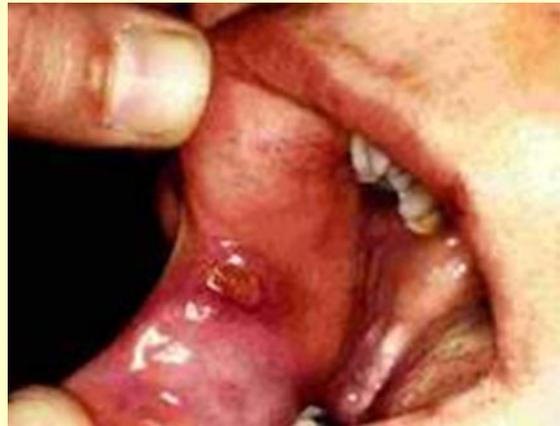

زخم های دهانی در بهجت کم عمق یا عمیق و معمولاً دردناک است.

زخم های تناسلی دردناک است. گلنس پنیس و پیشابراه را درگیر نمی کند و بدون اسکار بهبود می یابد.

