

## سوال شماره ۱۲:

طراح: خانم دکتر جمالیزاده

آقای ۳۶ ساله به دلیل هموپتزی و با دفورمیتی بینی مراجعه کرده است



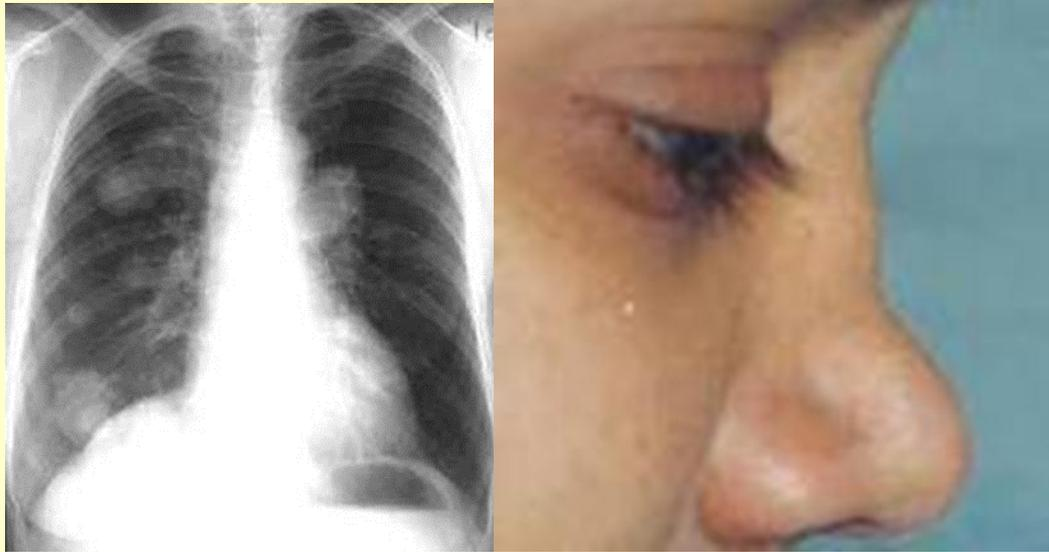

الف) یافته های تصویر را توضیح دهید

ب) تشخیص افتراقی یافته های فوق را ذکر کنید

ج) محتمل ترین تشخیص چه می باشد؟

## پاسخ سوال شماره ۱۲:

الف) دفورمیتی saddle nose: به علت سوراخ شدگی سپتوم بینی و کلاپس پل بینی در اثر درگیری راه های هوایی فوقانی ایجاد می شود. در CXR، ضایعات ندولر متعدد که بعضی از آنها کابوخته تشکیل دادند، رویت می شود.

ب) تشخیص افتراقی saddle nose و گنر، پلی کندریت راجعه، مصرف کوکائین، ترومای بینی، سیفلیس مادرزادی، جذام (شایع ترین علت ترومای بینی است)

تشخیص افتراقی ضایعات ندولر متعدد ریه: خوش خیم { ضایعات عفونی (آبسه، آمبولی سپتیک، قارچ، سل)، التهابی غیر عفونی (وگنر، سارکوئیدوز، آمیلوئیدوز، RA، pulmonary AV malformation، پنوموکونیوزیس} یا بدخیم و متاستاز

ج) محتمل ترین تشخیص، با توجه به دفورمیتی و ضایعه ریوی، وگنر (گرانولوماتوزیس با پلی آنژئیت) می باشد.