سوال شماره 9:

طراح: خانم دکتر جمالیزاده

بیمار خانم ۵۶ ساله ای است با سابقه دیابت و هایپر تنشن که در CCU به علت INF MI از ۳ روز قبل بستری شده است. نوار قلب بیمار به صورت زیر است:



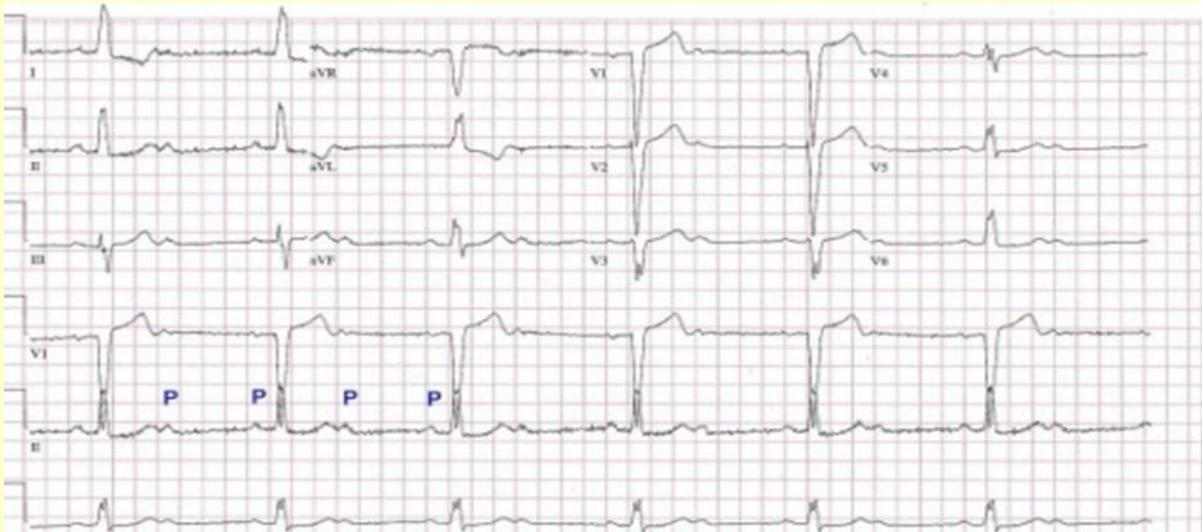

الف) تشخیص چه می باشد؟

ب) درمان چه می باشد؟

پاسخ سوال شماره 9:

الف) 2degree AV block 2:1 with LBBB

ب) بروز این اریتمی در سیر MI حتی در صورت گذرا بودن اندیکاسیون تعبیه pace maker دارد.