مغزو اعصاب

۱ معاینه حرکات چشم بیماری در تصویر نمایش داده شده است (تصویر ۲۰-۳۲). محل آسیب کجاست ؟



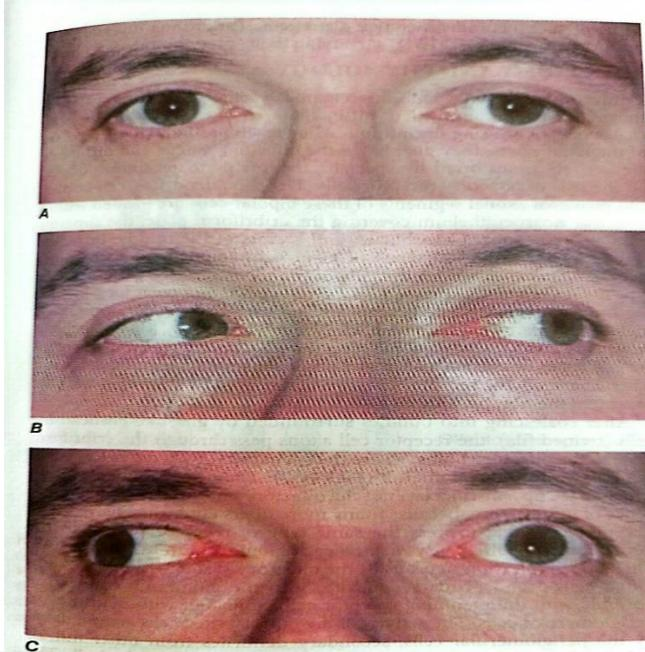

الف زوج ۲

ب زوج ۳

ج پونز *

د فرونتال

منبع هاریسون - ص ۲۳۱

مغز و اعصاب		
بیماری در اورژانس بستری و سی تی اسکن وی در زیر نشان داده شده است. محتمل ترین تشخیص کدام مورد می باشد؟		۲
		
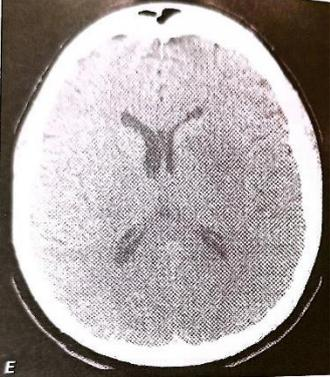

ایسکمی	الف	*
خونریزی اینتراسربرال	ب	
سایدورال هماتوم	ج	
هیدروسفالی	د	
منبع		هاریسون ۲۰۲۲ - ص ۳۳۳۴

مغز و اعصاب		
پزشک در معاینه کف دست بیمار بین انگشت شست و اشاره را با انگشتان لمس می نماید. وی کدام لوب مغزی را ارزیابی می نماید؟		۳
فرونرال	الف	*
پاریتال	ب	
تمپورال	ج	
اکسی پیتال	د	
منبع		هاریسون ۲۰۲۲ - ص ۳۲۸۱